

QUETHARY DE PERHET

Âge : Foal
N° TRANSPONDEUR : 250259500317158

Examen clinique

Sexe :	☒ Femelle	☐ Mâle	
Testicules :	☐ Palpables	☐ Non palpables	
Etat général :	☒ Bon	☐ Moyen	☐ Mauvais
Jugulaires :	☒ Souples	☐ Rigides	
Ombilic :	☐ Normal	☐ Suspect	☐ Anormal
Examen buccal :	☒ Normal	☐ Anormal	Commentaire...

AUSCULTATION :

Coeur :	☒ Normal	☐ Anormal	Commentaire...
Poumon :	☒ Normal	☐ Anormal	Commentaire...

OPHTMALMOSCOPIE :

Cornée :	☒ Normale	☐ Anormale	Commentaire...
Fonds d'oeil :	☒ Normal	☐ Anormal	Commentaire...
Autres :	☐ Normal	☐ Anormal	Commentaire...

PEAU ET PHANÈRES :

Signes de démangeaison :	☒ Non	☐ Oui	Commentaire...
Sarcoïdes :	☒ Non	☐ Oui	Commentaire...
Crins et queue courte :	☒ Non	☐ Oui	Commentaire...
Cicatrices cutanées :	☒ Non	☐ Oui	Commentaire...

APLOMBS, MUSCULATURE, SQUELETTE :

Aplombs :	☐ Normaux	☐ Cagneux	☒ Panards	discrètement
-----------	----------------------------------	----------------------------------	---	---

EXAMEN LOCOMOTEUR :

Marche au pas :	☒ Normale	☐ Anormale	Commentaire
Marche au trot :	☒ Normale	☐ Anormal	Commentaire

OBSERVATIONS COMPLEMENTAIRES :

Hernie ombilicale de poulain opérée le 28 juillet 2026, en cours de cicatrisation



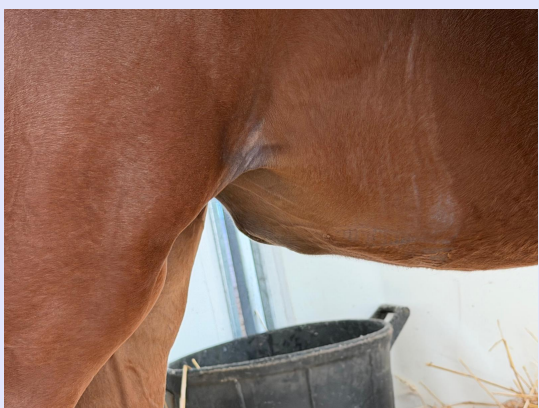

Commentaire : Hernie ombilicale