

COPYLENSKY F Z

Âge : 3 ans
N° TRANSPONDEUR : 981100006090074

Examen clinique

Sexe :	☐ Femelle	☒ Mâle	☐ Hongre	
Testicules :	☐ Absent	☐ Monorchide	☒ Normaux	
Taille :	☐ S (-161cm)	☐ M (162 à 165cm)	☐ L (166 à 169cm)	☒ XL (+170cm)
Taille du cheval (cm) :	0			
Etat général :	☒ Bon	☐ Moyen	☐ Mauvais	
Jugulaires :	☒ Souples	☐ Rigides		
Examen buccal :	☒ Normal	☐ Anormal	Commentaire...	
Test piroplasmose :	☐ Non réalisé	☒ Négatif	☐ Positif	

VACCINATIONS A JOUR :

- ☒ Grippe
- ☒ Rhinopneumonie

AUSCULTATION :

Coeur :	☒ Normal_	☐ Anormal	Commentaire...
Poumon :	☒ Normal_	☐ Anormal	Commentaire...

OPHTMALMOSCOPIE :

Cornée :	☒ Normale_	☐ Anormale	Commentaire...
Fonds d'oeil :	☒ Normal_	☐ Anormal	Commentaire...
Autres :	☐ Normal_	☐ Anormal	Commentaire...

PEAU ET PHANÈRES :

Signes de démangeaison :	☒ Non_	☐ Oui	Commentaire...
Sarcoïdes :	☒ Non_	☐ Oui	Commentaire...
Crins et queue courte :	☒ Non_	☐ Oui	Commentaire...
Cicatrices cutanées :	☐ Non_	☒ Oui	jarret G face dorsale

APLOMBS, MUSCULATURE, SQUELETTE :

Aplombs :	☒ Normaux_	☐ Cagneux_	☐ Panards	Commentaire...
-----------	--	-----------------------------------	----------------------------------	---

Asymétrie des pieds : ☒ **Non_** ☐ Oui

Commentaire...

Bassin : ☒ **Symétrique_** ☐ Asymétrique

Commentaire...

Amyotrophie fessière : ☒ **Absence_** ☐ Présence

Commentaire...

EXAMEN LOCOMOTEUR :

Ligne droite au pas : ☒ **Normale_** ☐ Anormale

Commentaire

Huit de chiffre au pas : ☒ **Normal_** ☐ Anormal

Commentaire

Ligne droite au trot : ☒ **Normale_** ☐ Anormale

Commentaire

Cercle sol mou au trot : ☒ **Normal_** ☐ Anormal

Commentaire

Cercle sol mou au galop : ☒ **Normal_** ☐ Anormal

Commentaire

Cercle sol dur au trot : ☒ **Normal_** ☐ Anormal

Commentaire

Signe d'ataxie : ☒ **Non_** ☐ Suspect_ ☐ Oui

AUSCULTATION APRES EFFORT :

coeur : ☒ **Normal_** ☐ Anormal

Commentaire

Poumons : ☒ **Normaux_** ☐ Anormaux

Commentaire

Bruit respiratoire : ☒ **Non_** ☐ Oui

Suspicion De Cornage : ☒ **Non_** ☐ Oui

OBSERVATIONS COMPLEMENTAIRES :

Vaccination en cours



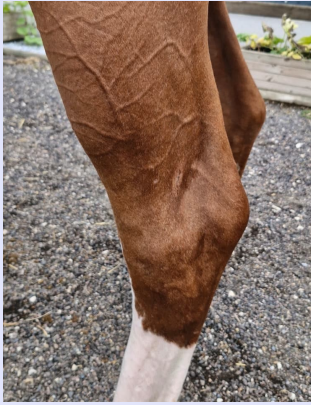

Commentaire : cicatrice jarret